

Sinusritme

Deze ECG geeft geen indicaties van atriumfibrillatie weer.

Gemiddelde hartslag: 67 bpm

Opgenomen op 08:58 p.m., dec 23, 2024



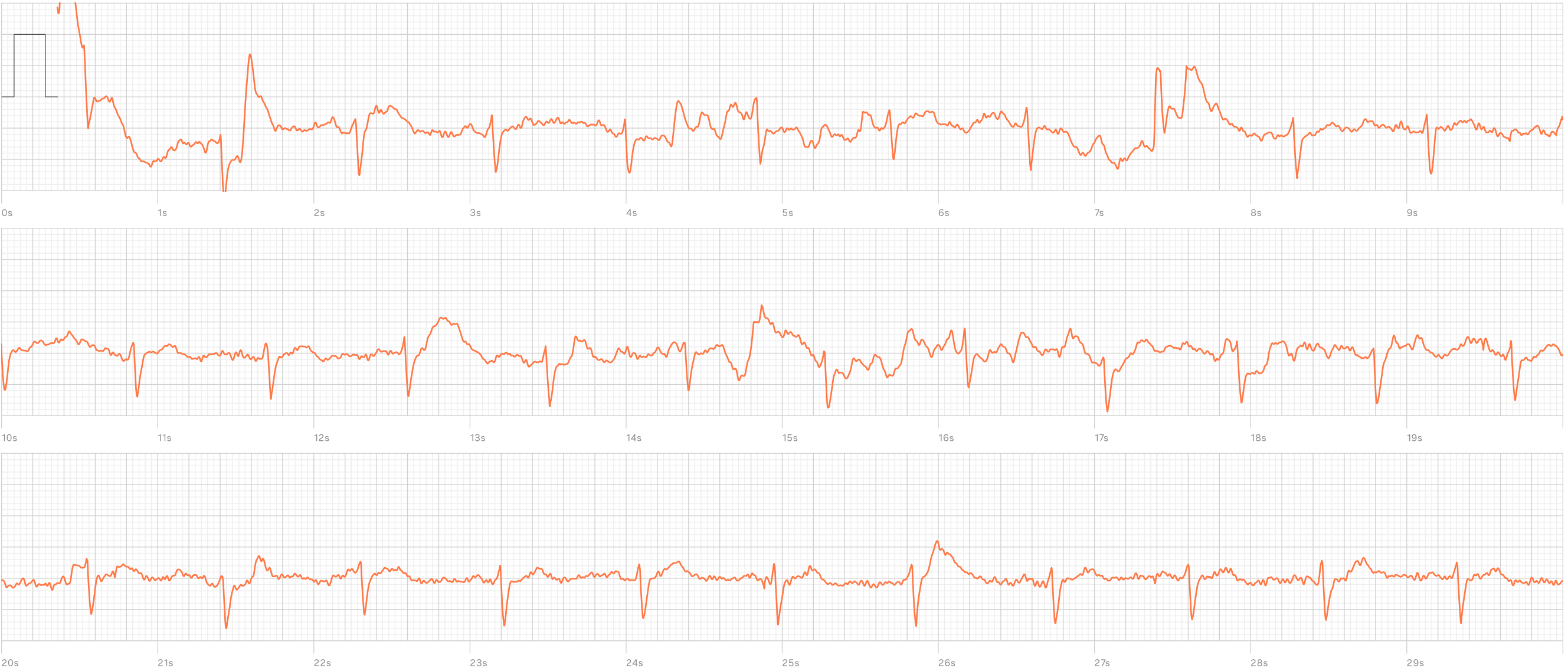

Gerapporteerde symptomen:

- Geen